

Diálisis retinal traumática

Autores:

Dr. Mariano Cotic, Dr. Marco Mendaro, Dr. Ignacio Olmedo, Dr. Alejandro Alfano, Dr. Juan Pablo Francos, Dr. Juan Cortalezzi, Dra. Felicitas Lacoste, Dr. Lorenzo Ripetta, Dra. Adriana Nieva, Dra. Daniela Contartese, Dra. Ivana Legato, Dr. Luciano Scorsetti, Prof. Dr. Pablo Chiaradía, Prof. Dr. Marcelo Zas

Sección Retina, División Oftalmología, Hospital de Clínicas "José de San Martín", Universidad de Buenos Aires, Argentina.

Contacto: marcezas@gmail.com

Recepción: 5/5/2021

Aprobación: 10/5/2021

Disponible en www.sao.org.ar

Arch. Argent. Oftalmol.



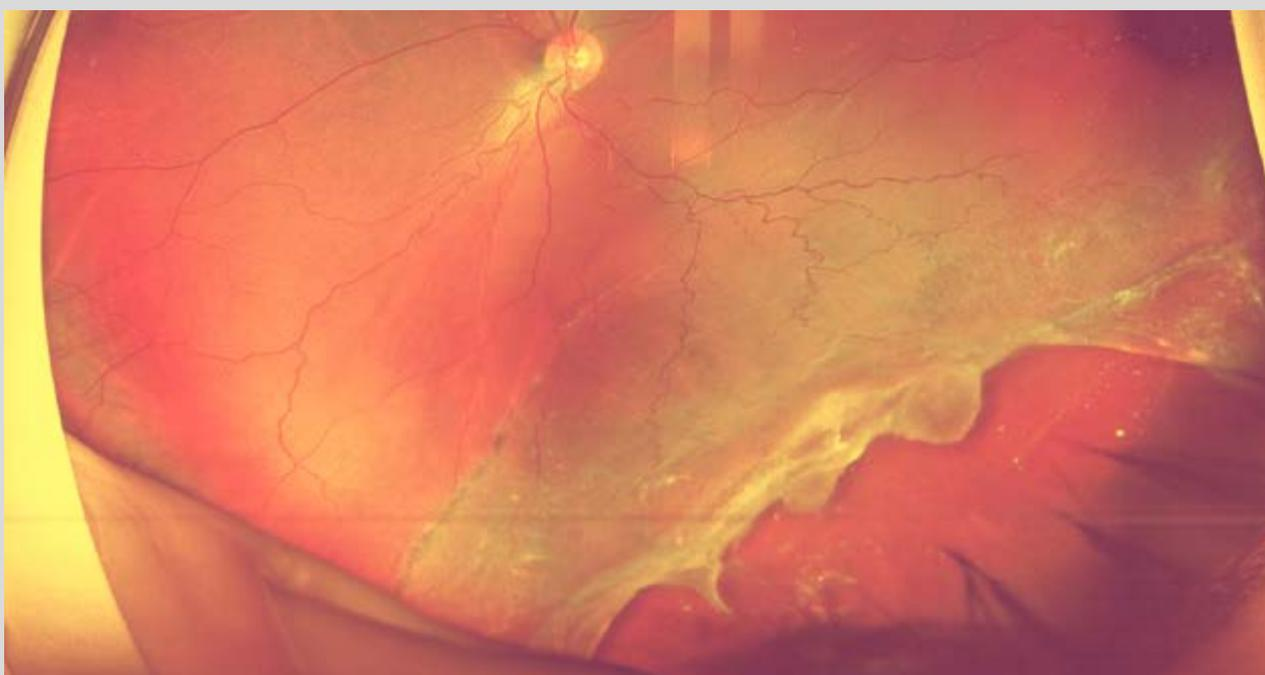

Se observa en la fotografía panorámica una diálisis inferotemporal de origen traumático contuso de larga data. Se puede observar en ella el componente retinogénico de la patología, asociado a una línea de demarcación, con rigidez retinal e inversión de sus bordes. Al momento de la consulta, el paciente presentaba la mácula off. La AV del paciente de 30 años de edad era de cuenta dedos a 30 cm.