

Desgarro gigante

Autores:

Dres. Agustina Piczman, Gonzalo Zárate, Mariano Cotic, Eugenia Páez Soria, Madeleine Saint Martin, Adriana Nieva, Prof. Dr. Marcelo Zas

Consultorio Prof. Dr. Marcelo Zas

Contacto: aguspiczman@gmail.com

Recepción: 12/9/2021

Aprobación: 7/10/2021

Disponible en www.sao.org.ar

Arch. Argent. Oftalmol. 2021; 19: 61



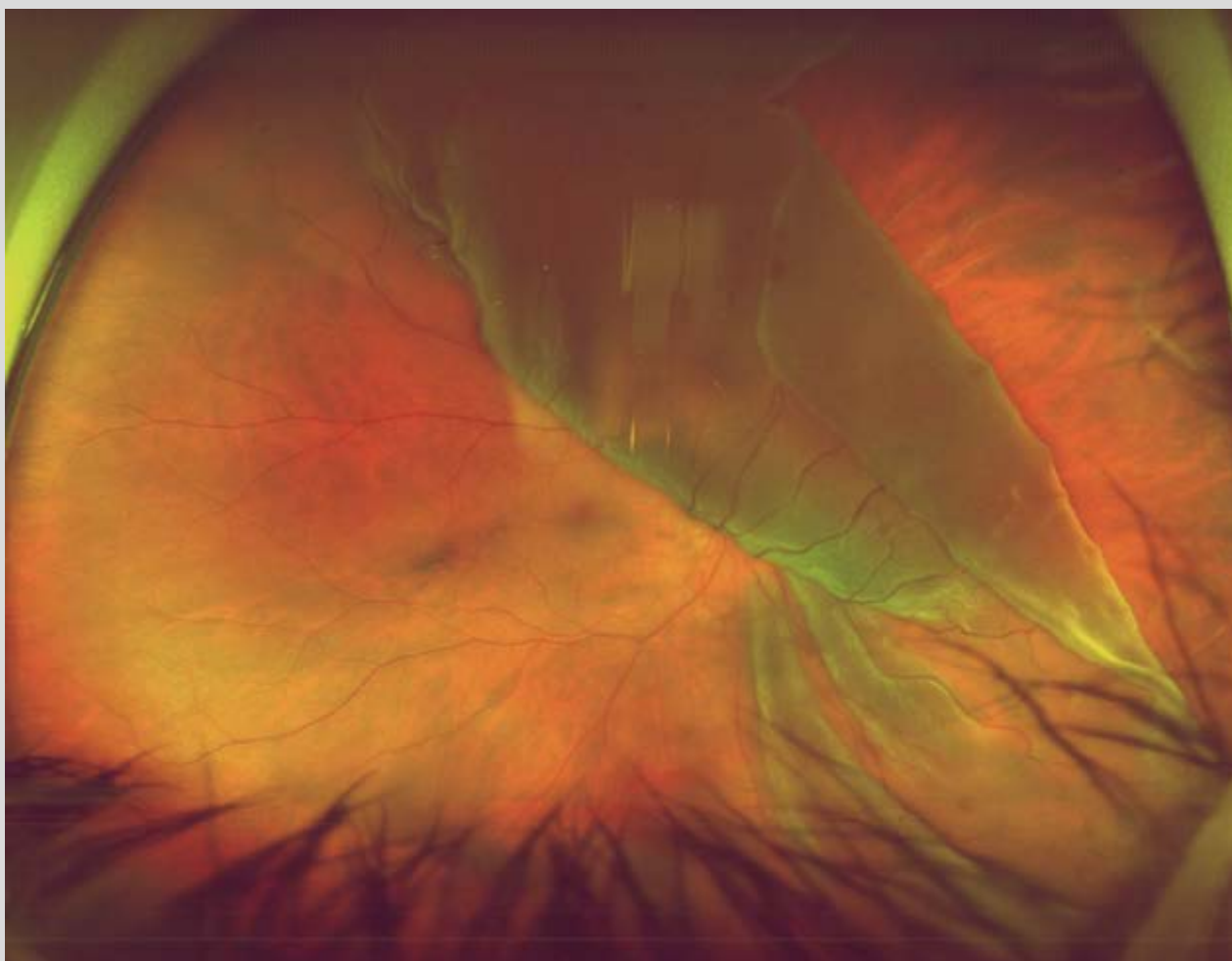

Retinografía de campo amplio donde se observa un desgarro retinal nasal superior en el ojo derecho.