

Cono perfil

Autor:

Dr. Lucas Rosa Guilhou

Hospital Central de San Isidro, Buenos Aires, Argentina

Contacto: lucasrosag@gmail.com

Recepción: 10/4/2023

Aprobación: 13/4/2023

Disponible en www.sao.org.ar

Arch. Argent. Oftalmol. 2023; 23: 40



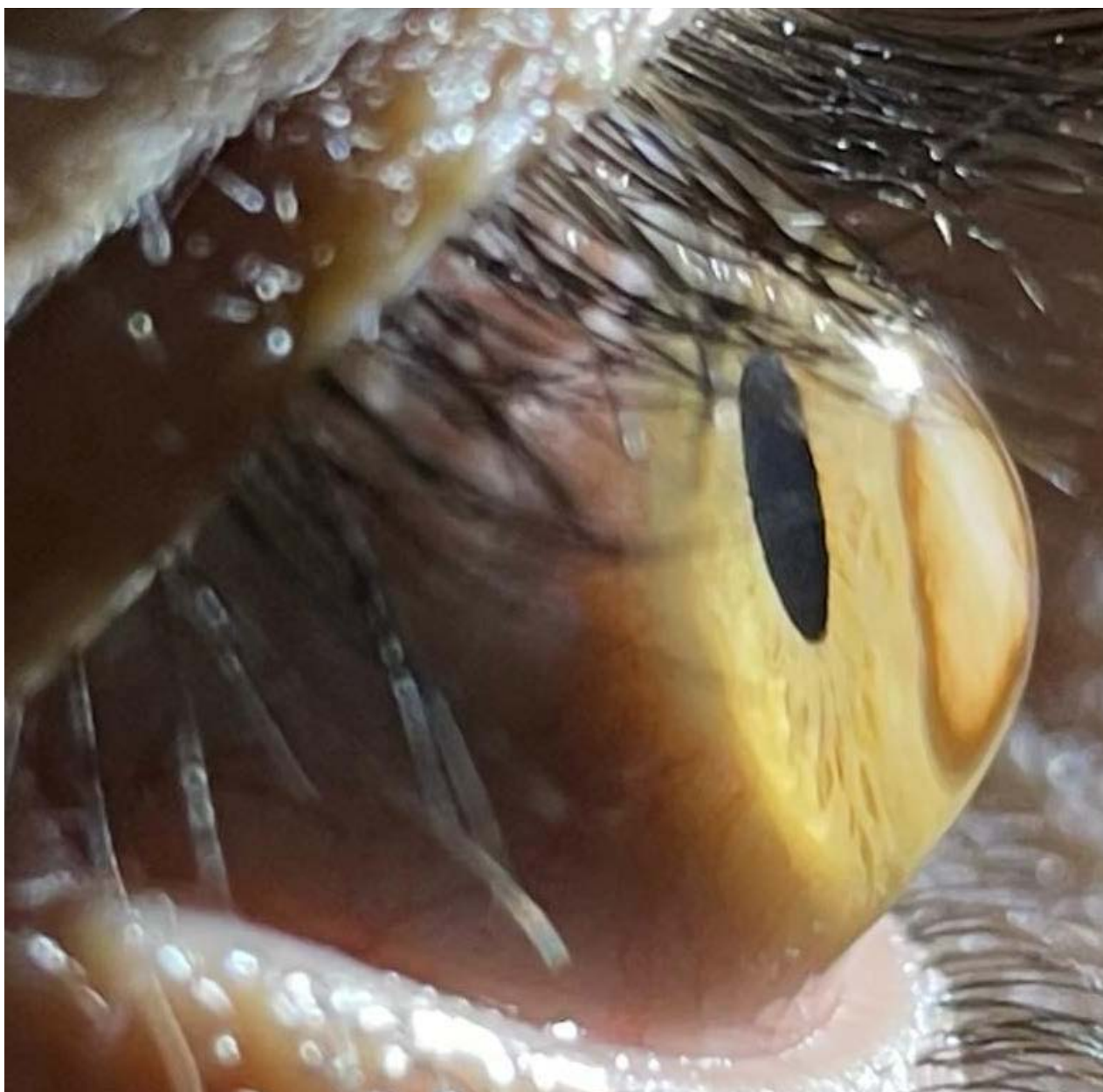

Fotografía de perfil corneal en contexto de paciente con queratocono en ambos ojos.