

Retinitis por CMV

Autoras:

Dra. Paula Di Sciascio, Dra. Victoria Krause, Dra. Valentina Gamerro

Centro Privado de Ojos

Contacto: pauladisciascio@gmail.com

Recepción: 28/1/2025

Aprobación: 5/2/2025

Disponible en www.sao.org.ar

Arch. Argent. Oftalmol. 2025; 28: 50



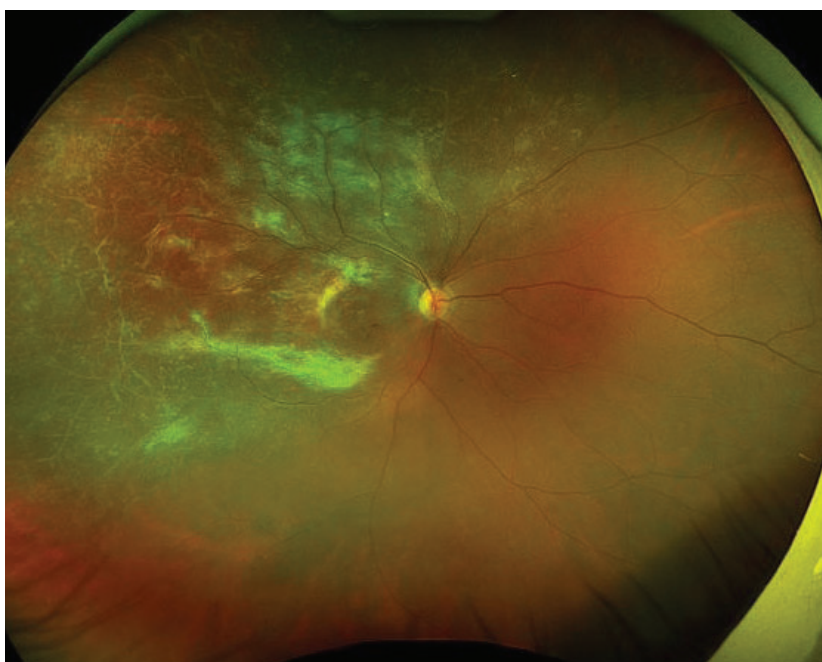

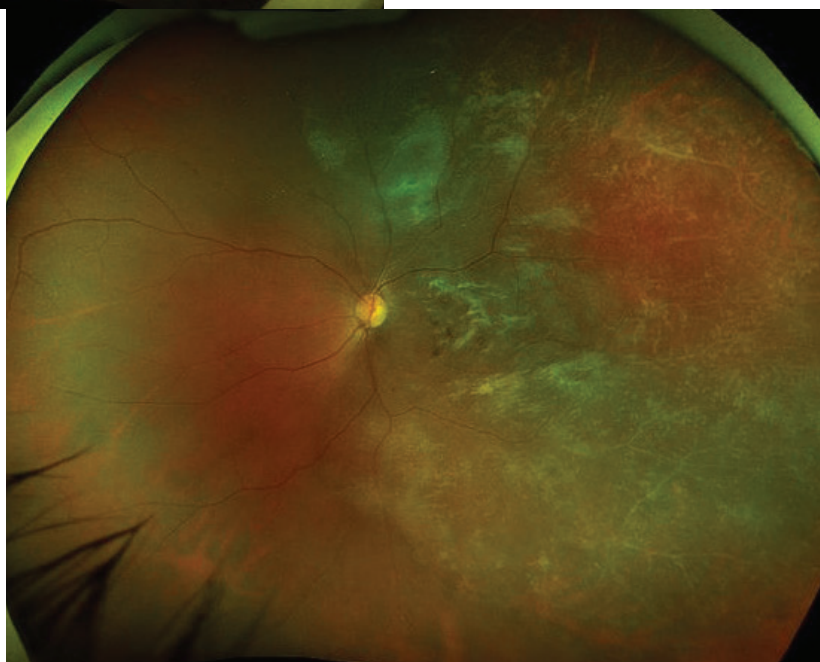

Paciente femenina de 43 años inmunodeprimida, presenta disminución progresiva de AV de 10 meses de evolución. Toma de muestra Humor acuoso positiva para CMV. Actualmente en tratamiento con valganciclovir. En la retinografía de campo amplio se evidencia retinitis tipo granular con bordes activos y bordes inactivos solamente en polo posterior, presentando retina periférica indemne.