

Catarata reducta

Autores:

Dr. Guido Bregliano, Dr. Agustín Pardal, Dr. Franco Abadie, Dra. Sofía Ghigliotti

Oftalmos - Sanatorio Otamendi

Contacto: guidobregliano@gmail.com

Recepción: 17/2/2025

Aprobación: 18/2/2025

Disponible en www.sao.org.ar

Arch. Argent. Oftalmol. 2025; 28: 52



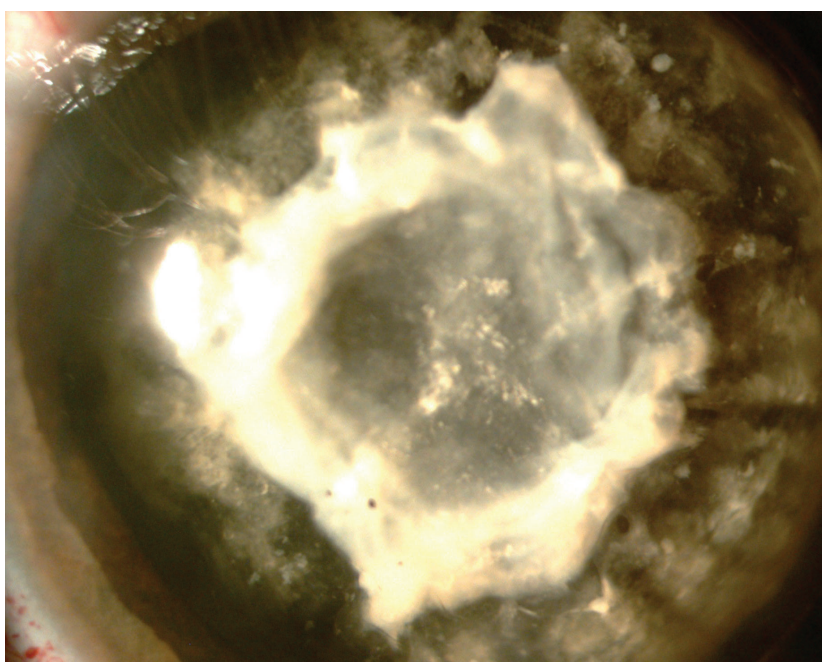

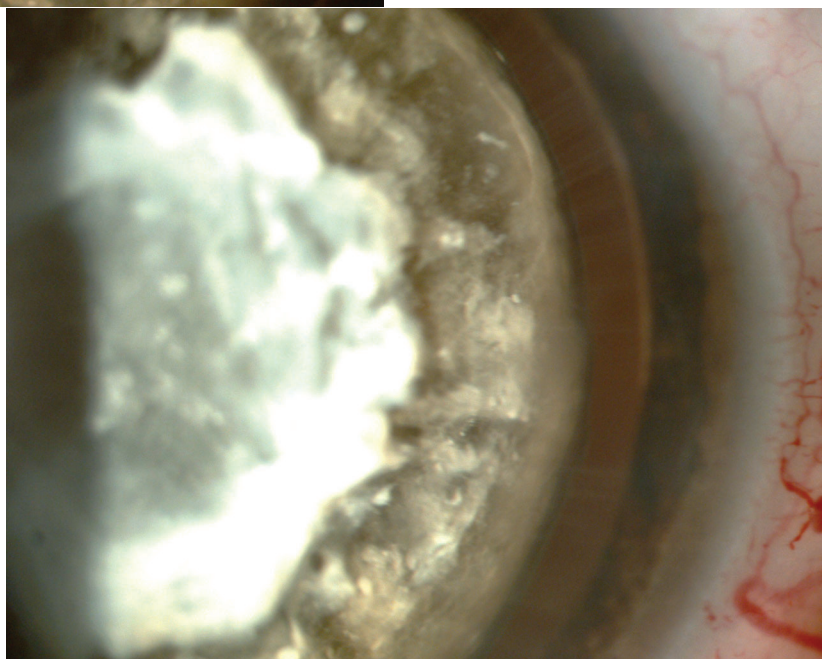

Paciente con diagnóstico de Catarata Reducta secundaria a Diabetes tipo I de larga evolución y mal controlada. En la biomicroscopía con lámpara de hendidura, se observa una reducción en el tamaño del cristalino, acompañada de una opacificación densa y focalizada, atribuida a un proceso complejo de deshidratación y atrofia del cristalino. Además, se evidencian una fibrosis capsular anterior y una zonulopatía extensa de 180 grados.