

Elongación zonular

Autora:

Dra. Agostina Regnasco

Clínica de Ojos Escobar

Contacto: aregnasco@hotmail.com

Recepción: 7/9/2025

Aprobación: 10/9/2025

Disponible en www.sao.org.ar

Arch. Argent. Oftalmol. 2025; 30: 29



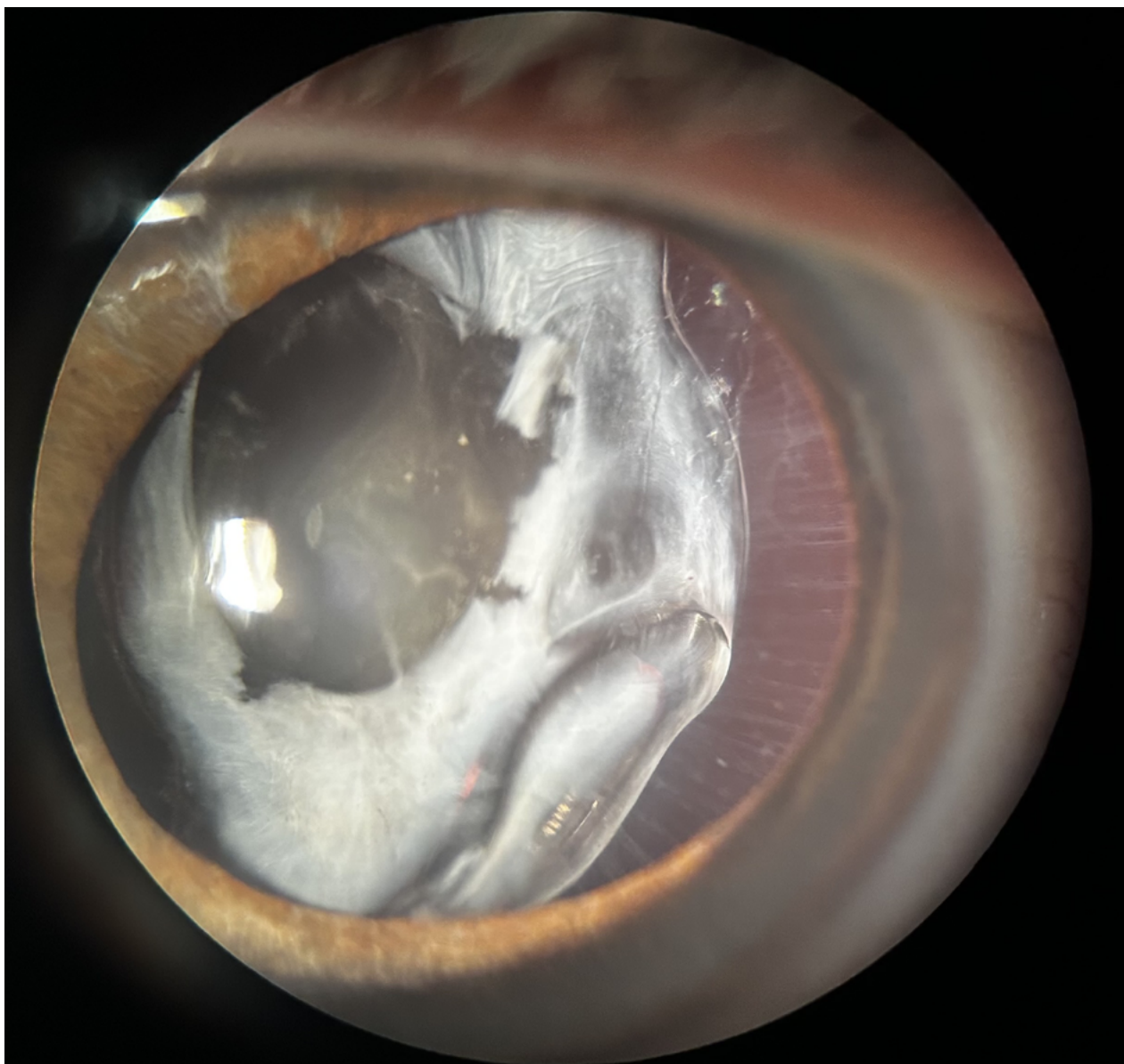

Se observa en la imagen una contracción capsular con descargas radiales en cápsula anterior, la lente intraocular plegada sobre sí misma con la háptica inferior delante de la óptica, y un estiramiento de las fibras zonulares temporales.