

Pit de papila

Autora:

Dra. Agostina Eliana Regnasco

Institución: Clínica de Ojos Escobar

Contacto: aregnasco@hotmail.com

Recepción: 9/5/2026

Aprobación: 14/5/2026

Disponible en www.sao.org.ar

Arch. Argent. Oftalmol. 2026; 33: 33



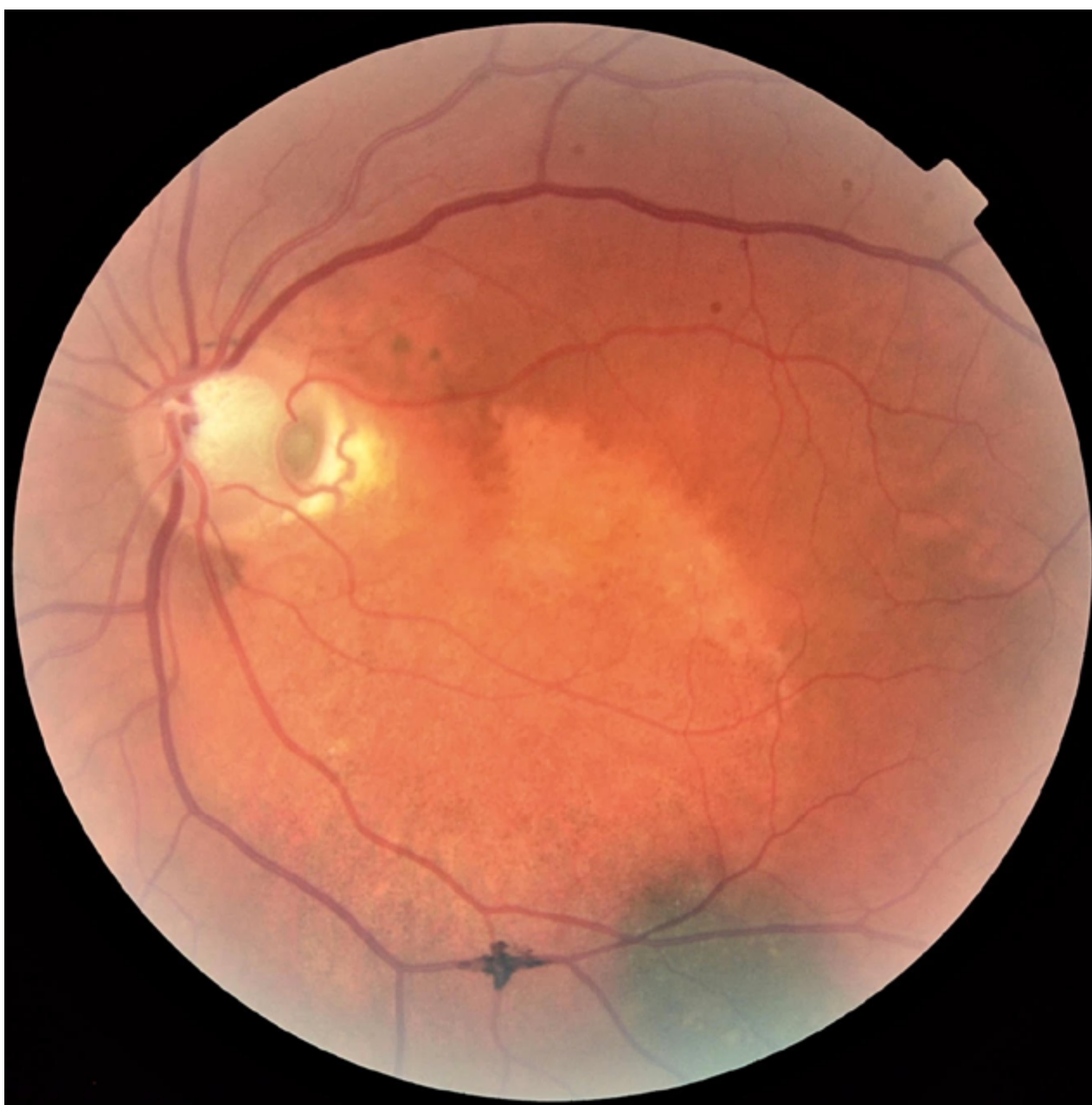

La imagen corresponde a la retinografía de una paciente de 65 años con un pit de papila temporal unilateral, asociado a atrofia retinal del área macular, que le confiere una agudeza visual de cuenta dedos a 1 metro. Adicionalmente presenta un nevo corioides sobre la arcada vascular temporal inferior con drusas sobre el mismo.