

Un panal en la córnea

Autora:

Dra. Naiara Genovali

Institución: Instituto Oftalmológico de Alta Complejidad OFTALMOS - Sanatorio Otamendi Miroli

Contacto: genovalinaiaara@gmail.com

Recepción: 2/9/2026

Aprobación: 5/9/2026

Disponible en www.sao.org.ar

Arch. Argent. Oftalmol. 2026; 34: 47



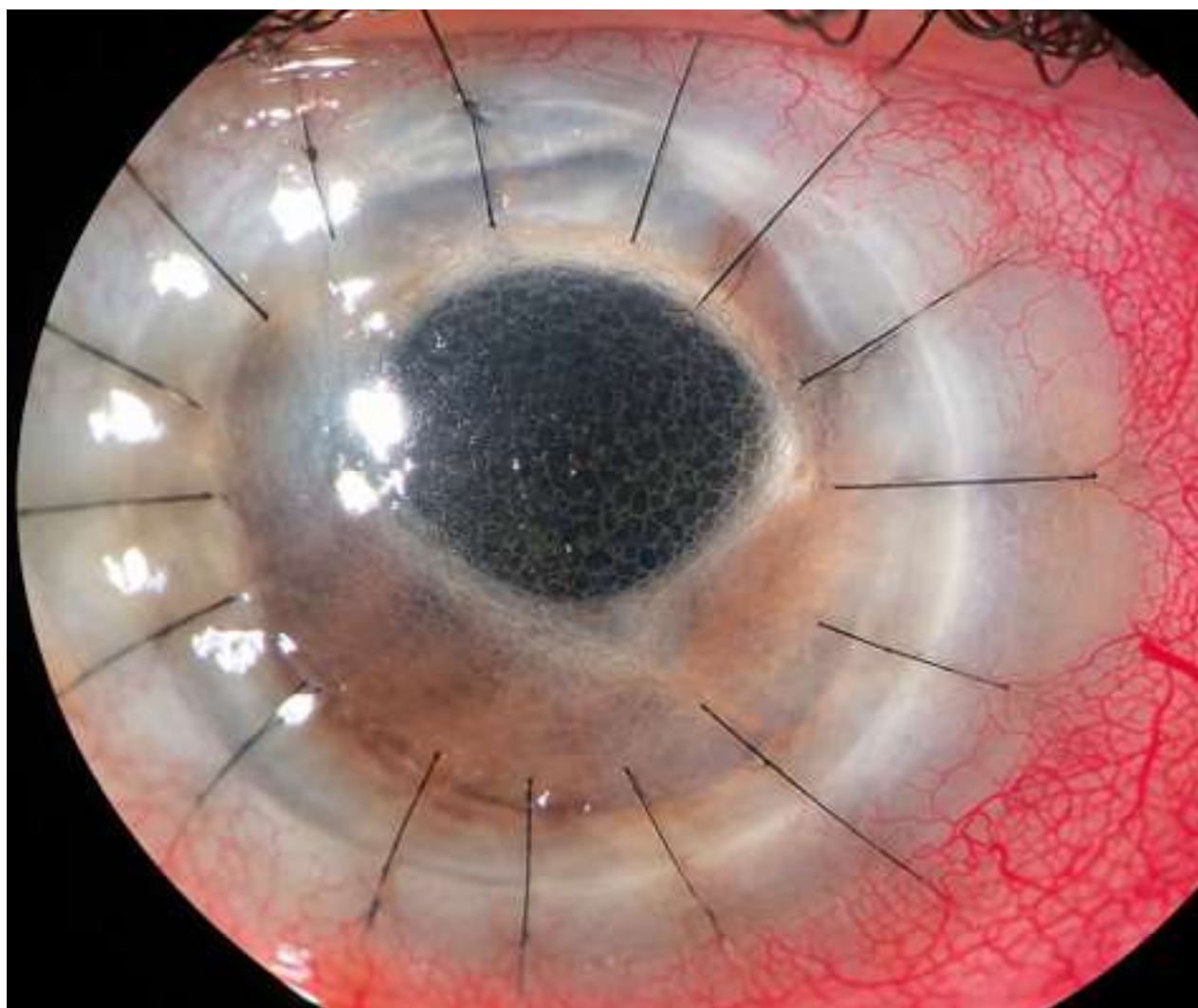

Paciente masculino de 44 años con trasplante penetrante de córnea realizado hace 1 año acude por guardia ya que se levantó con el ojo rojo y leves molestias, refiere que el día anterior se colocó por primera vez Netarsudil.