

Sin salida

Autor:

Dr. Gustavo Galperin

Contacto: galperingustavo@gmail.com

Recepción: 23/6/2020

Aprobación: 23/6/2020

Disponible en www.sao.org.ar

Arch. Argent. Oftalmol. 2020; 15: 48



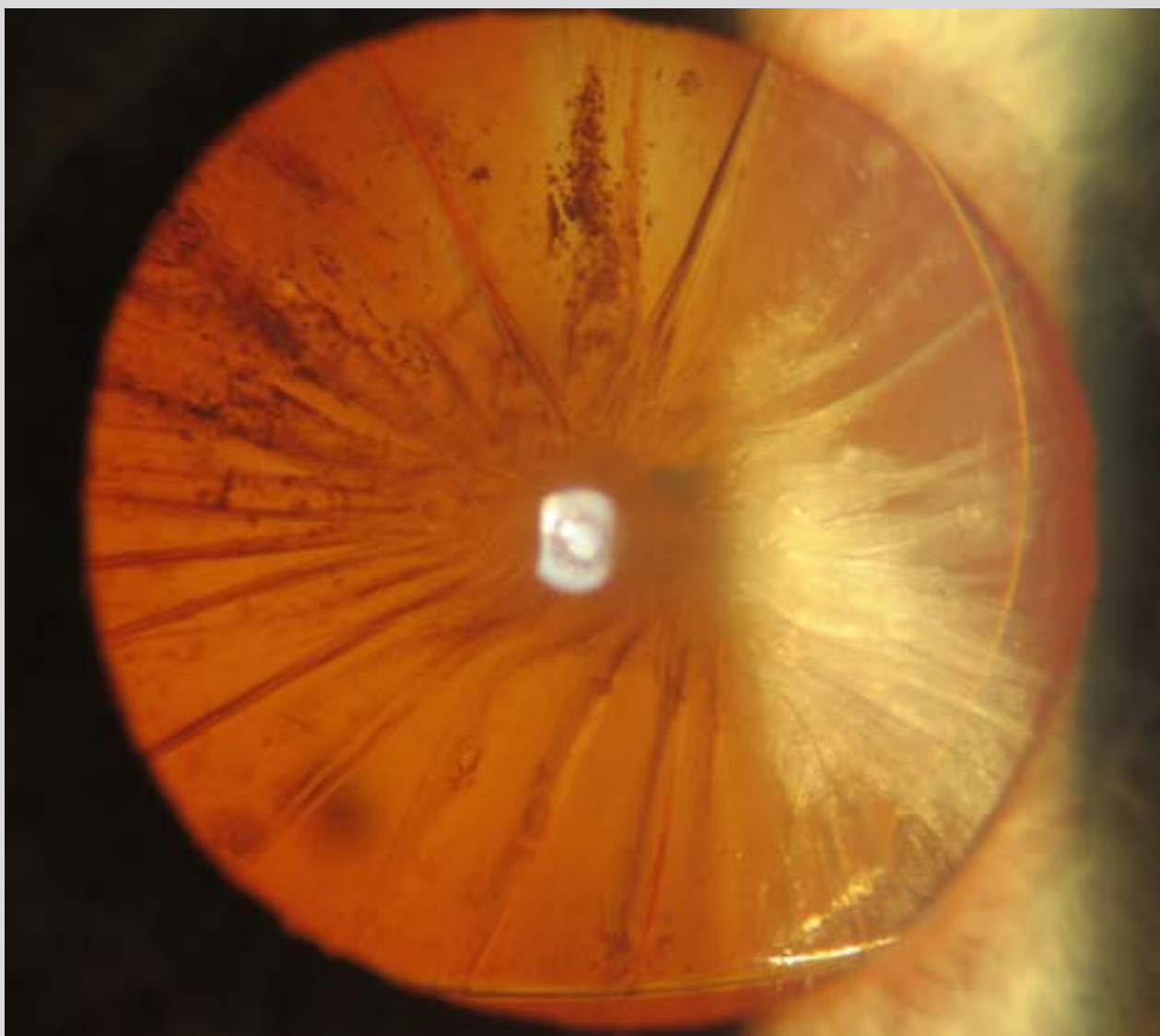

Fimosis capsular anterior completa en paciente pseudofáquico con lente de cámara posterior.